

PREGUNTA 33. VERSIÓN 0

RESPUESTA DADA POR EL MINISTERIO: 3

RESPUESTA QUE SE SOLICITA: X

COMENTARIO: La articulación iliaca sacroiliaca izquierda presenta una esclerosis que afecta sobre todo a la porción más caudal, hallazgo COMPATIBLE con SACROILEITIS UNILATERAL observada en enfermedades como la psoriasis.

En la imagen que adjuntamos se puede ver como Helms, en su libro, describe una afectación similar.

BIBLIOGRAFÍA: Fig. 6-17. Pag. 119. Helms, C. A. (2013). Fundamentals of Skeletal Radiology. Elsevier Health Sciences.



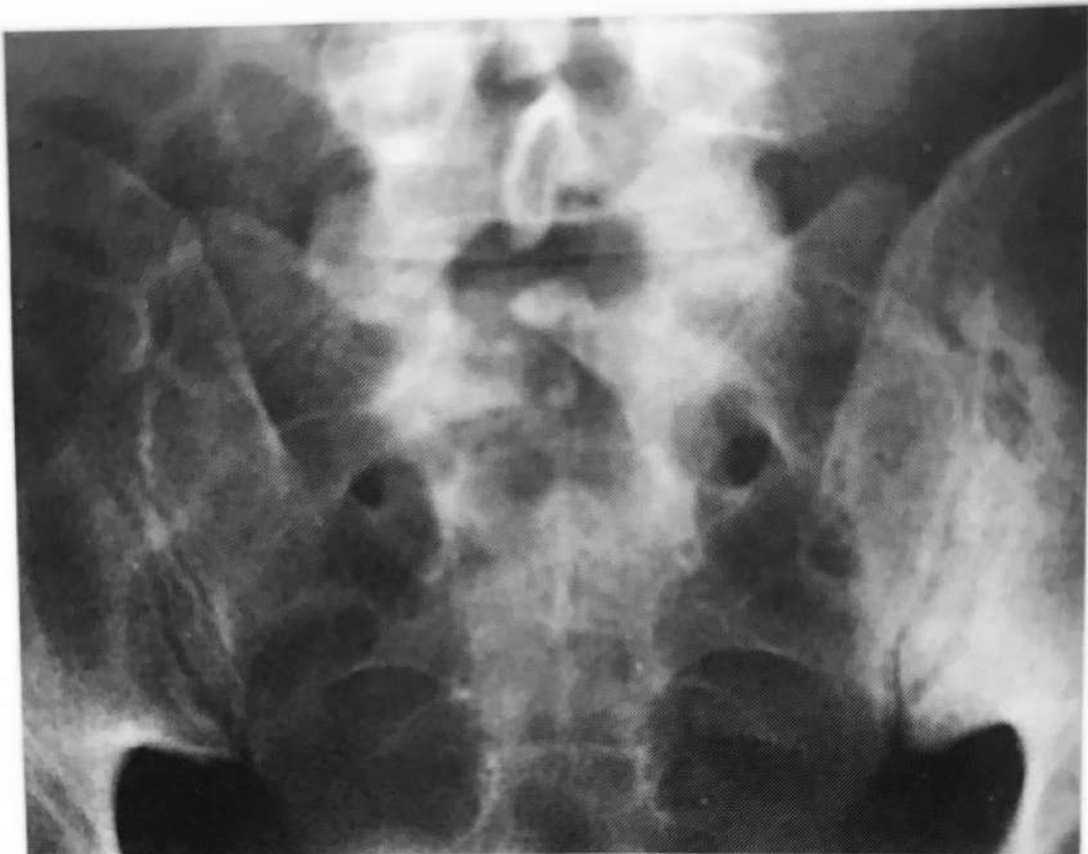

**Figura 6-17** Psoriasis con enfermedad de la articulación SI. Esclerosis sacroiliaca unilateral y erosiones en este paciente con psoriasis. La espondilitis anquilosante y la enfermedad inflamatoria intestinal prácticamente nunca tienen este aspecto.